

*Farrier Galina. Com presenta*

*Extracción de un tumor córneo  
en el casco*





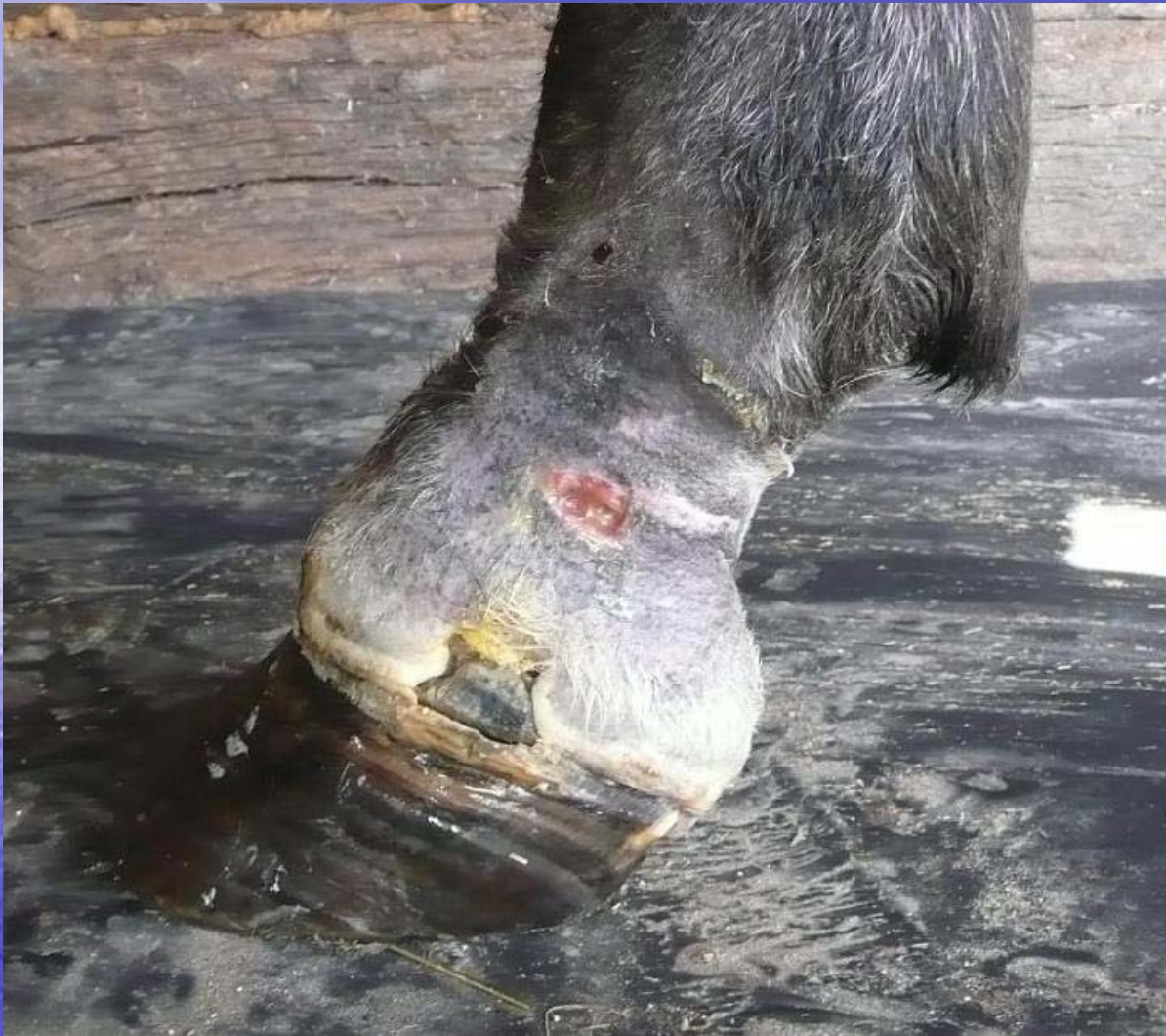

Los abscesos pueden derivar en tumores córneos o queratomas.

Un cuadro de abscesos recurrentes, puede ser sospechoso de albergar un queratoma.



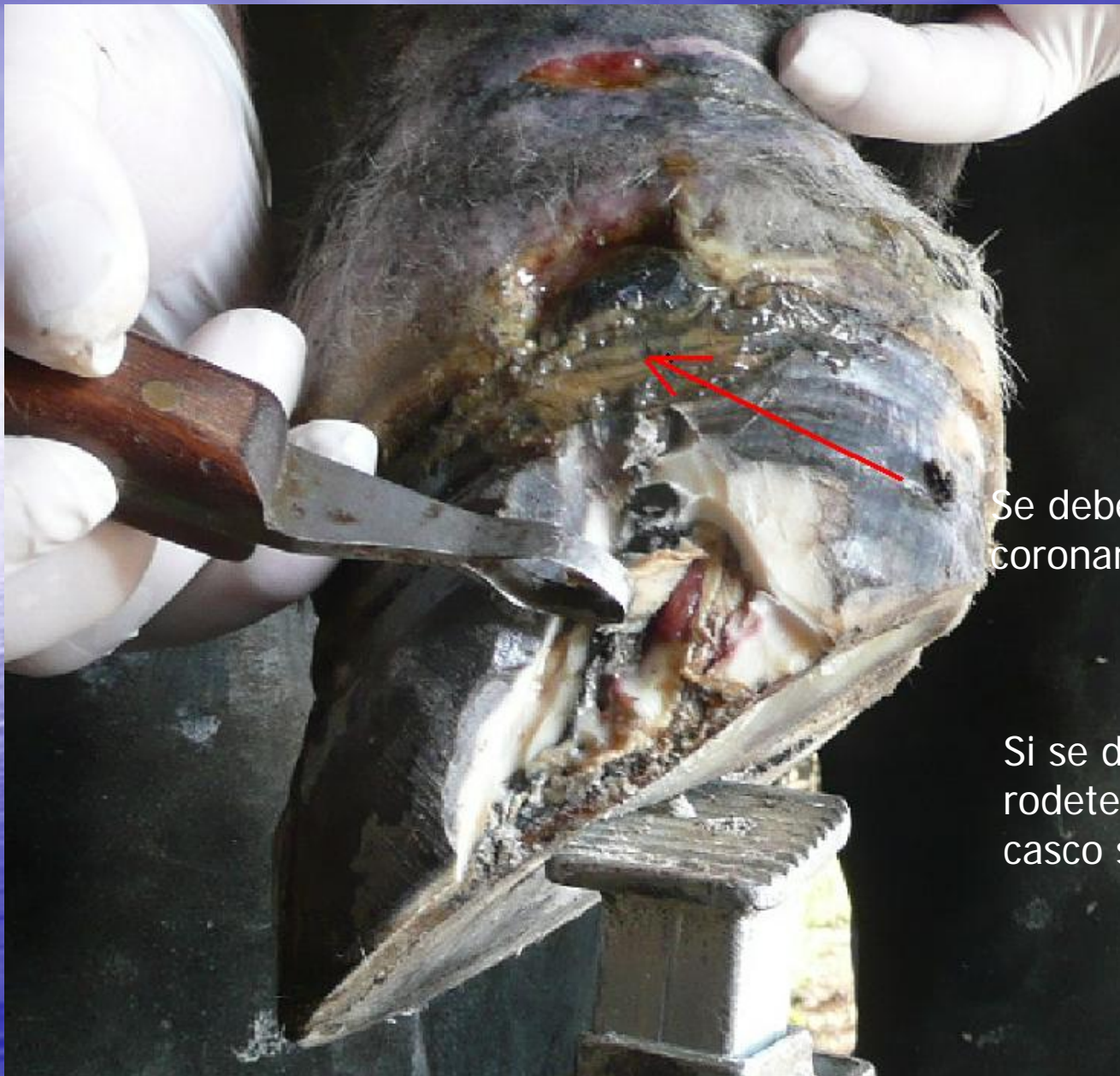

Se debe de respetar el rodete coronario.

Si se dañan las papilas del rodete, no podrá producir casco sano.



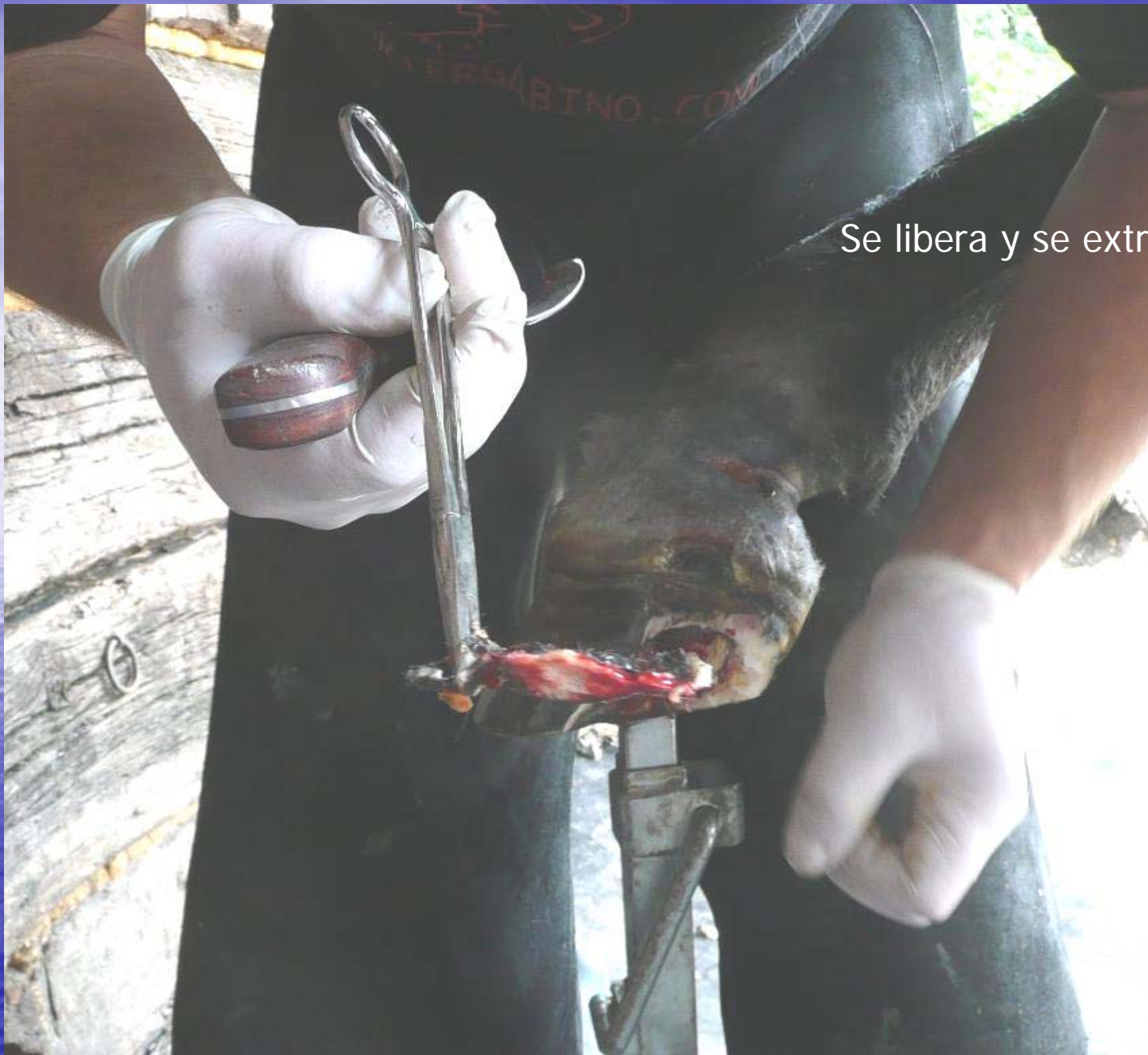

Se libera y se extrae el queratoma

Queratoma, corneoma, querafilosele..





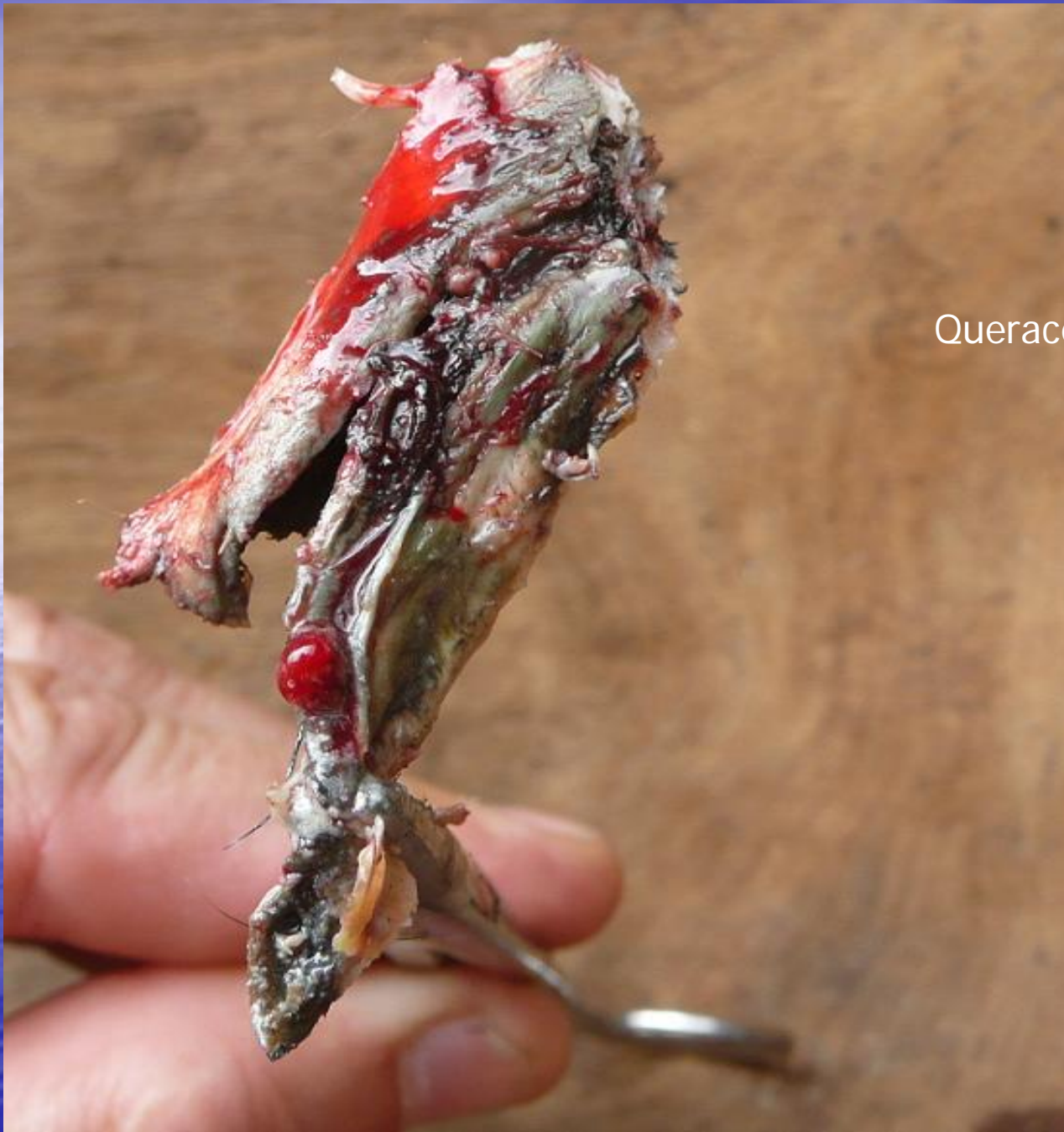

Queracele, ojo de gallo...



El casco, muy desestabilizado, se hierra con una herradura cerrada.

Una plantilla semirrígida con material de impresión dental proporciona apoyo al pie.



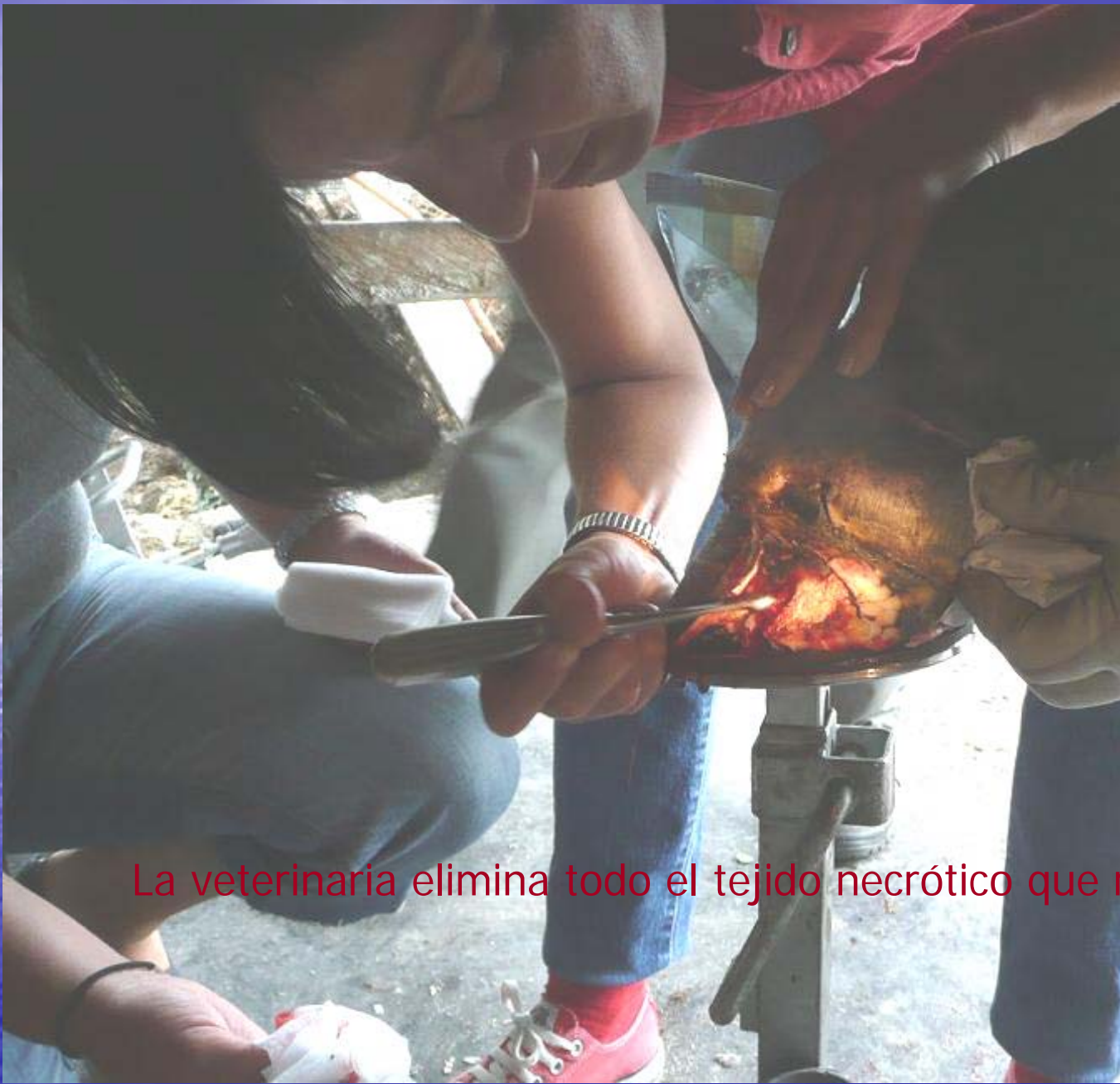

La veterinaria elimina todo el tejido necrótico que rodea al corneoma



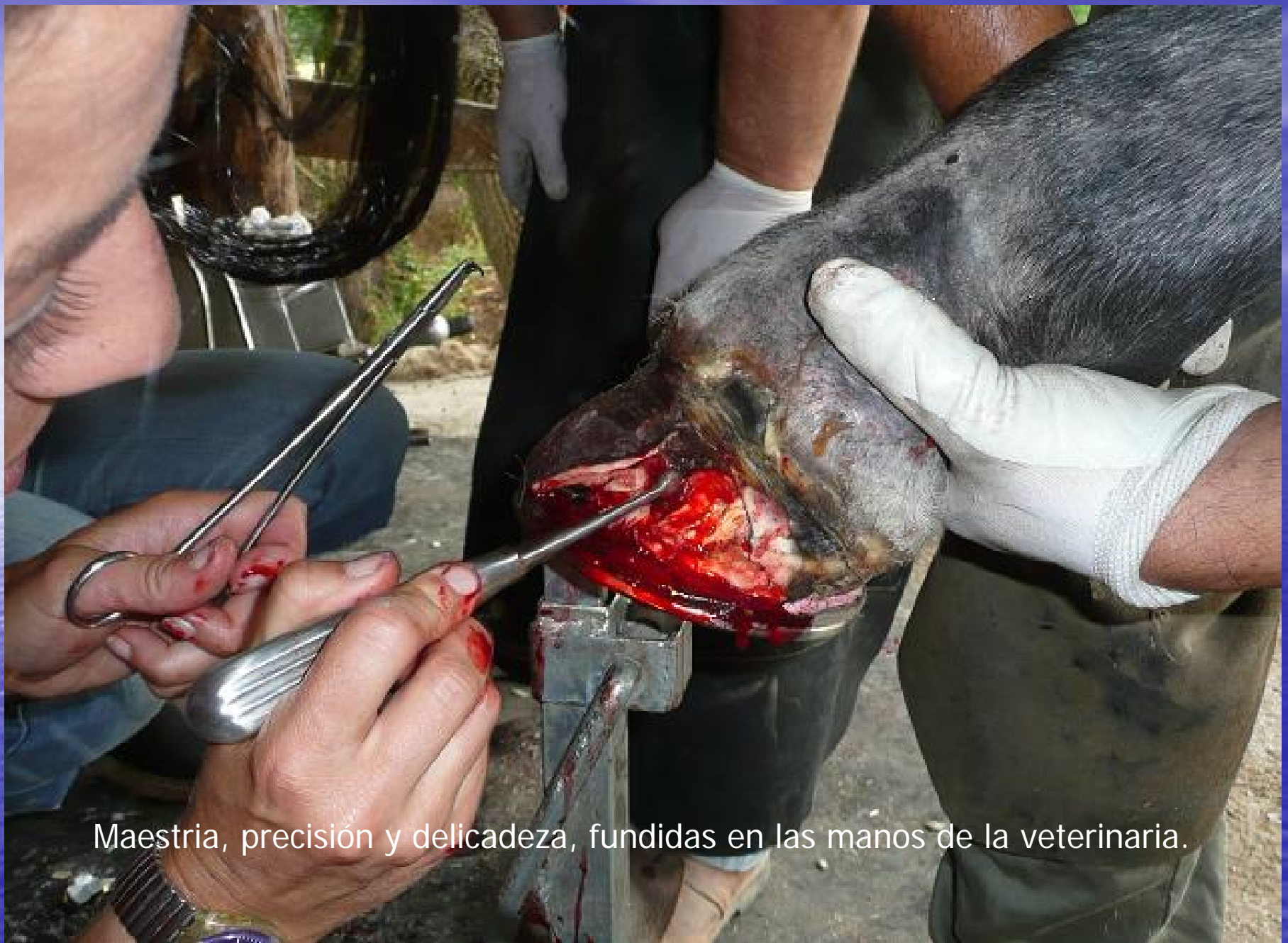

Maestria, precisión y delicadeza, fundidas en las manos de la veterinaria.



El equipo técnico:

A mi derecha, Loreto Rodríguez, veterinaria de la clínica Royvall, Asturias.

Ana Rodríguez, estudiante de veterinaria en prácticas.

A mi izquierda, Alejandro del Rey (Alex), herrador profesional de Asturias.